

LAUDO — TOMOGRAFIA COMPUTADORIZADA (TCFC)

PACIENTE
Paciente Exemplo da Silva

PROTOCOLO
EX-2026-000000

SOLICITANTE
Clínica Odontológica Exemplo

NASCIMENTO
15/06/1985 (41 anos)

Nº EXAME CLÍNICA
1234

PRIORIDADE
Rotina

SEXO
Feminino

DATA DO EXAME
03/10/2026

DATA DO LAUDO
03/10/2026

TÉCNICA

Tomografia computadorizada de feixe cônico (TCFC) com reconstruções multiplanares (axial, coronal, sagital e parassagitais) e reconstrução 3D.

ACHADOS TOMOGRÁFICOS

Região do elemento 36: área hipodensa circunscrita em ápice da raiz mesial, medindo cerca de **4,2 mm x 3,8 mm**, com rompimento da cortical vestibular.

Canal mandibular com trajeto e corticalização preservados bilateralmente. Distância do ápice do elemento 36 ao canal mandibular: **3,1 mm**.

Seios maxilares com pneumatização preservada, sem espessamento mucoso significativo.

CONCLUSÃO

Imagem sugestiva de lesão periapical crônica associada ao elemento 36. Sugere-se correlação com os achados clínicos.

IMAGENS-CHAVE

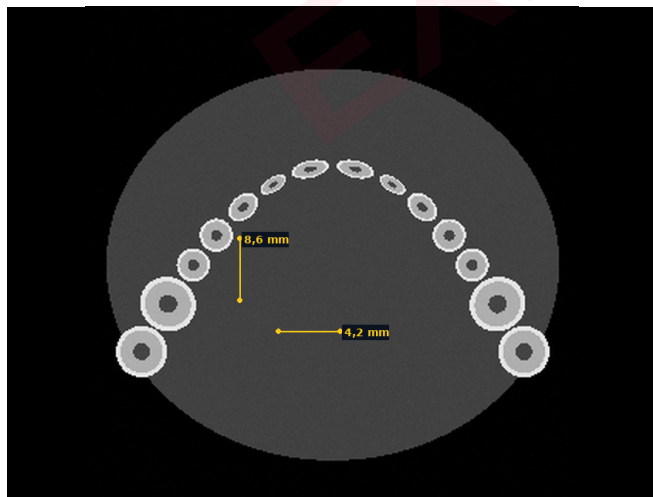

Figura 1 — Corte axial — medidas da lesão periapical (36)

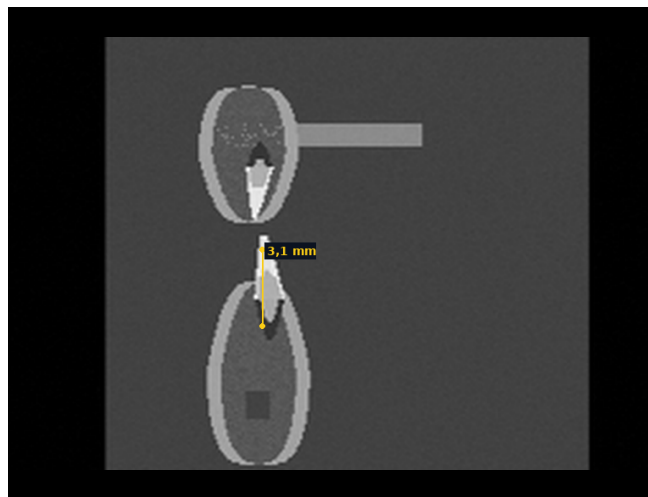

Figura 2 — Corte sagital — distância ao canal mandibular



Autenticidade do laudo

Aponte a câmera do celular para o QR Code ou
acesse:

vixlaudos.vercel.app/verificar

Código: EXEM-PLO0

Dr(a). Radiologista Exemplo

Especialista em Radiologia Odontológica · CRO-ES 0000

Assinado eletronicamente em 03/10/2026, 12:38:16

EXEMPLO